ĐÁY CHẬU

- Đáy chậu (tầng sinh môn): thành dưới của ổ bụng
- Có dạng hình trám

- Giới hạn:

- + **Phía trên:** hoành chậu
- + **Phía trước:** khớp mu
- + **Phía sau:** đỉnh x.cụt
- + **Hai bên:** ngành ngồi mu + ụ ngồi + DC cùng - ụ ngồi



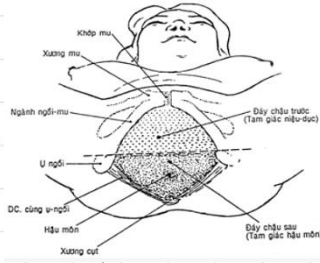

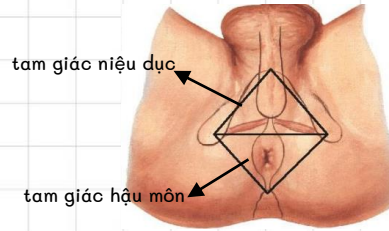

- Đáy chậu được chia thành 2 phần bằng 1 đường thẳng đi qua ngay phía trước 2 ụ ngồi:
 - + **ĐC trước (tam giác niệu dục):** nằm phía trước đường thẳng, có các thành phần của hệ tiết niệu & hệ sinh dục
 - + **ĐC sau (tam giác hậu môn):** nằm phía sau đường thẳng, chứa ống hậu môn & hậu môn
- => **Nam nữ khác nhau ở ĐÁY CHẬU TRƯỚC**

TRUNG TÂM GÂN ĐÁY CHẬU

- + Nút nằm giữa ống hậu môn và hoành niệu dục
- + Chủ yếu là xơ, **kích thước 2x2 cm**
- + **Cơ:** cơ ngang ĐC nông/sâu; cơ hành xốp; cơ nâng hậu môn; cơ thắt ngoài hậu môn
- + Mạc đáy chậu nông + 2 mạc hoành niệu dục bám vào
- + Là nơi quan trọng trong phẫu thuật ở cơ quan sinh dục trong/hậu môn trực tràng (để đến được cơ quan phải đi qua TT gân đáy chậu)

ĐÁY CHẬU TRƯỚC

	VỊ TRÍ	GIỚI HẠN	CƠ	NGUYÊN ỦY	BÁM TẬN	THẦN KINH	CHỨC NĂNG
NAM	MẠC	Lớp mô da ở vùng dưới đáy chậu: + Mỡ nông + Sợi sâu					
			Cơ ngang đáy chậu nông	phần dưới mặt trong ngành x.ngối	TT gân đáy chậu		Không đáng kể
	KHOANG NÔNG	- ở dưới: mạc đáy chậu nông - ở trên: mạc hoành niệu dục dưới	Cơ gối hang	- mặt trong ngành gối - bao bọc quanh vật hang	mặt trong & dưới vật hang	- TK vận động: nhánh đáy chậu TK thẹn	Cương dương vật
			Cơ hành xấp	- TT gân đáy chậu => chạy lên trên ra trước bao bọc xung quanh hành xấp	- mạc hoành niệu dục dưới - vật xấp - vòng lên trên dương vật => hòa lẫn bó bên đối diện + mạc sâu dương vật	- Cấp máu: nhánh ĐM đáy chậu của ĐM thẹn trong	- Cương dương vật - Tổng nước tiểu hoặc tinh dịch cuối cùng ra khỏi niệu đạo
	KHOANG SÂU	- ở dưới: mạc hoành niệu dục dưới - ở trên: mạc hoành niệu dục trên => 2 bên: 2 mạc bám vào ngành gối mu x.chậu => phía sau: dính nhau & dính vào đáy chậu nông + TT gân đáy chậu => phía trước: hòa lẫn vào nhau tạo DC ngang đáy chậu	Cơ ngang đáy chậu sâu	mặt trong ngành gối & ụ gối	TT gân đáy chậu & đường giữa	TK mu dương vật	- Chứa tuyến hành niệu đạo - Cố định TT gân đáy chậu - Co thắt niệu đạo màng - Co bóp tuyến hành niệu đạo
			Cơ thắt niệu đạo	mặt trong ngành dưới x.mu chạy ra trước & sau niệu đạo	đan lẫn vào các sợi bên đối diện		- Tổng nước tiểu hoặc tinh dịch cuối cùng ra khỏi niệu đạo màng
NỮ	KHOANG NÔNG	- chứa các tạng cương (nhỏ hơn nam) & 3 cơ - tạng cương: trụ âm vật, hành tiền đình	ngang ĐC hông	TƯƠNG TỰ NAM			
			gối hang				
		cơ hành xấp (bị tách đôi bởi phần dưới âm đạo)	- TT gân đáy chậu - Đáy -> chạy dọc ra trước vòng quanh phần dưới âm đạo - bao quanh hành tiền đình	- 1 phần: x.mu - 1 phần: gốc & lưng âm vật		khép âm đạo	
	KHOANG SÂU		Cơ ngang đáy chậu sâu	mặt trong ngành gối x.chậu	- sợi trước: thành bên âm đạo - sợi sau: TT gân đáy chậu	TK mu âm vật	cố định TT gân đáy chậu
			Cơ thắt niệu đạo	mặt trong ngành dưới x.mu	- thành bên âm đạo - 1 ít: đi ra trước & giữa niệu đạo -> hòa lẫn bên đối diện		không có chức năng của cơ thắt thật sự

ĐÁY CHẬU SAU

- Gồm:

- + phần cuối trực tràng
- + ống hậu môn
- + cơ thắt ngoài hậu môn, cơ nâng hậu môn, cơ cụt
- + khối mỡ nằm trong hố ngồi trực tràng

1. Hố ngồi trực tràng:

- Chứa chủ yếu là **mô mỡ**

- Giới hạn:

+ **Phía ngoài:** cơ & mạc cơ bịt trong -> có ống thẹn chứa **TK THẸN & BÓ MẠCH THẸN**

+ **Phía trên trong:** Hoành chậu hông & cơ thắt ngoài hậu môn

+ **Phía dưới:** da vùng hậu môn

+ **Phía trước:** bờ sau hoành niệu dục

* Hố ngồi trực tràng còn một ngách trước chen giữa hoành niệu dục và hoành chậu (có thể thông ra sau x.mu)

+ **Phía sau:** DC cùng ụ ngồi

* Hai hố ngồi trực tràng 2 bên thông nhau ở phía sau ống hậu môn
=> áp-xe 1 bên hố có thể lan sang bên còn lại

2. Cơ thắt ngoài hậu môn:

- Cơ vân vòng xung quanh ống hậu môn

- **Chia làm 3 phần:**

+ **Phần dưới da:** vòng quanh phần thấp nhất của ống hậu môn -> sợi đan lẫn vào nhau ở phía trước + sau ống hậu môn

+ **Phần nông:** sâu hơn phần dưới da

phía sau: bám đỉnh x.cụt và DC hậu môn cụt

phía trước: bám TT gân đáy chậu

+ **Phần sâu:** bao quanh phần trên ống hậu môn

phía sau: sợi đan lẫn vào cơ mu trực tràng

phía trước: sợi bám TT gân đáy chậu

- **TK vận động:** Nhánh đáy chậu TK cùng 4

- **Chức năng:** co thắt ống hậu môn theo ý muốn

HOÀN HẠCH HÔNG

- Là giới hạn trên của đáy chậu
- Gồm: cơ nâng hậu môn, cơ cắt + 2 lá mạc chậu phủ mặt trên & dưới cơ

CƠ		NGUYÊN ỬY	BẮM TẬN	THẦN KINH	CHỨC NĂNG
CƠ NÂNG HẬU MÔN	CƠ MU CỤT	- Mặt sau thân x.mu - Cung gân cơ nâng hậu môn	Nhiều nơi: - Sợi trong cùng: + Nam: tuyến tiền liệt -> tạo cơ nâng tuyến tiền liệt + Nữ: niệu đạo & âm đạo -> tạo cơ mu-âm đạo - Sợi khác: TTGD + ống hậu môn - Sợi ngoài cùng: DC hậu môn - cắt	- TK VẬN ĐỘNG: Nhánh trước TK cùng 3, 4 (S3, S4) - Phần trước CƠ NÂNG HẬU MÔN: Nhánh đáy chậu TK thẹn	- Nâng đỡ các tạng trong ổ bụng & vùng chậu dưới áp lực bên trong ổ bụng - Cùng cơ thành bụng: tăng áp lực trong ổ bụng - Kiểm soát tiểu tiện - Phần mu - trực tràng: chỗ gặp nối ống hậu môn trực tràng => đại tiện, cơ thẳng -> phân dễ thoát ra ngoài (ở nữ còn có vai trò dẫn đầu thai nhi đi thẳng ra ngoài trong lúc sinh)
	CƠ MU TRỰC TRÀNG	Mặt sau thân x.mu	- Thó chạy dọc ra sau & nối cơ bên đối diện - Sợi khác: hòa lẫn vào cơ thắt lưng ngoài hậu môn & lớp cơ dọc thành trực tràng		
	CƠ CHẬU CỤT (ít phát triển)	gai ngồi & cung gân cơ nâng hậu môn	- x.cụt - DC hậu môn - cắt		
CƠ CỤT	Nằm sau cơ nâng hậu môn	gai ngồi	bờ ngoài phần dưới x.cùng & x.cụt		